

Tableau comparatif des résultats des radios des hanches entre différents pays				
FCI	Belgique avant 2005	France	USA	GB / Australie
Belgique (depuis 2005) Allemagne Pays-Bas			Sur le pédigrée : OFA + (2 chiffres = âge en mois du chien) + lettre => OFA 24 E. Signifie que le chien a été radiographié à 24 mois et est E	Sur le pédigrée : BVA ...
A-1	A	Dys A	E (Excellent)	0-4
A-2			G (Good)	5-10
B-1	B	Dys B	F (Fair)	11-18
B-2			B (Borderline)	19-25
C-1	C	Dys C	M (Mild)	26-35
C-2				
D	D	Dys D	Mod (Moderate)	36-50
E	E	Dys E	S (Severe)	51-106

Nos Partenaires nous aident au développement et à la protection du Berger Australien.



Chez SantéVet, un berger australien est toujours bien assuré !  
[WWW.santevet.com](http://WWW.santevet.com)



Distrivet/ Delcon  
 Un corps sain pour un esprit malin !  
[WWW.distrivet.fr](http://WWW.distrivet.fr)




antagene  
 PMPSI  
 Votre partenaire sur le web



*Club Français des Bergers Australiens*

**Siège social**  
 La Haute Bobinière  
 85410 Thouarsais Bouildroux

**Site Internet :**  
<http://www.club-berger-australien.org>  
 Association loi du 1<sup>er</sup> juillet 1901  
 modifiée et déclarée sous le N°W812001320  
 Affiliée à la S.C.C. depuis le 17 janvier 2007.

# Modalités pratiques de dépistage de la dysplasie coxo-fémorale et/ou de la dysplasie du coude par numérisation



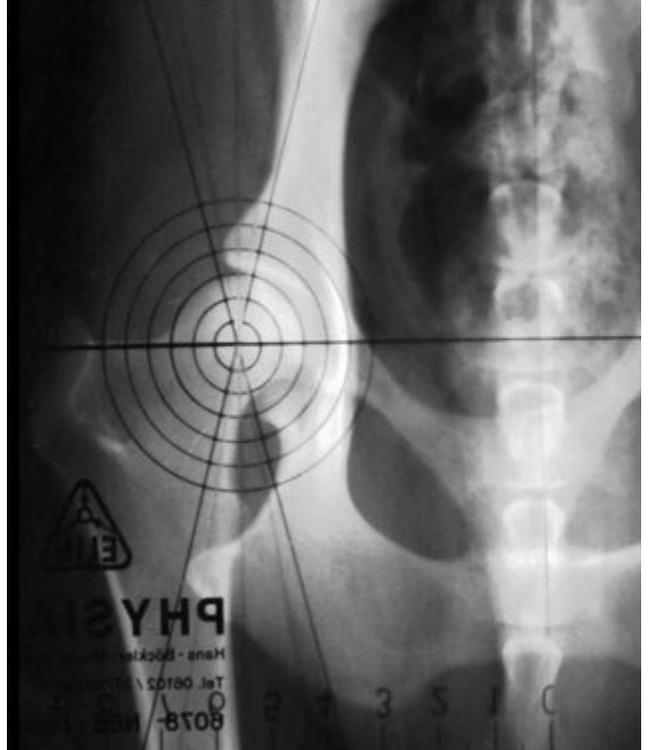

La version française du portail internet destiné au téléchargement des radiographies numérisées (format DICOM) de dépistage officiel de la dysplasie de la hanche et/ou du coude est fonctionnelle depuis le 1er septembre 2011, à l'adresse <http://www.myvetsxl.com>

Ce portail est un outil, répondant à la décision de la commission scientifique de la FCI (réunion de Copenhague en mars 2006) de disposer d'un site internet permettant à tous les lecteurs officiels de disposer d'images numérisées formatées de manière identique et analysables avec les mêmes outils de mesure.

Après son enregistrement auprès du site, le vétérinaire pourra télécharger le dossier radiographique (hanche et/ou coude) concernant l'animal. Une fois le téléchargement effectué, le lecteur officiel est prévenu par mail. La lecture du cliché sera réalisée à l'aide des outils informatiques mis à disposition sur le site.

#### **Principe:**

les propriétaires souhaitant une lecture de radiographies numérisées doivent faire parvenir au lecteur :

1- L'attestation réglementaire de contrôle d'identité.

2- La demande de lecture de radiographies numérisées.

Ce document ne doit faire état d'aucun résultat d'analyse du cliché.

3- Une enveloppe ordinaire timbrée au tarif en cours et portant votre adresse pour la réexpédition du résultat.

L'absence d'enveloppe de retour va de pair avec la mise en instance de l'envoi correspondant.

4- Un chèque d'honoraires à l'ordre du lecteur ' selon le cas, d'un montant de **25 euros** par analyse (si Hanches + Coudes = **50 euros**)

5- Une photocopie du pedigree ou du certificat de naissance

6- Une enveloppe ordinaire timbrée au tarif en cours, à l'adresse de :

Jean-Marie BLUSSEAU-BOURCIER

La Haute Bobinière

85410 Thouarsais Bouildroux

responsable agréé par le club de race pour recevoir le double de la feuille de lecture.

**Lors de leur réception, les enveloppes contenant les demandes** sont traitées dans l'ordre, selon leur date d'expédition (cachet de la poste).

Aucun traitement individuel et en urgence des clichés (pour cause de saillie, vente, confirmation, exposition, nationale d'élevage etc...) n'est matériellement possible.

Ne pas attendre donc le dernier moment pour faire effectuer la lecture.

Les délais de réception du résultat sont d'environ 4 semaines à compter de l'arrivée des demandes chez le lecteur.

*NB. Le dépistage officiel s'effectue après l'âge de 12 mois. Les clichés effectués avant cet âge permettent dans certains cas, de se prononcer sur l'existence d'une dysplasie coxo-fémorale. Un cliché ne mettant en évidence aucune anomalie chez un jeune animal (moins de 12 mois) ne permet cependant pas d'affirmer que les hanches seront normales à l'âge légal du dépistage.*

*Contrairement à une idée fausse largement répandue, seul un cliché effectué sous anesthésie générale ou sédation profonde permet d'avoir une idée fiable de l'état des hanches d'un animal vis-à-vis de la dysplasie coxo-fémorale.*

#### Adresse d'expédition des documents

**Professeur J.P. GENEVOIS**

**BP 88**

**69751 Charbonnières les Bains- Cedex**

*NB : Aucun envoi ne doit être adressé à l'École vétérinaire de Lyon*

**Docteur E. GOYENVALLE**

**ONIRIS - ENVN**

**Service chirurgie anesthésie**

**Atlantpole la chantrerie**

**BP 40706**

**44307 Nantes Cedex 03**

## **ATTENTION !**

***L'interprétation des clichés radiographiques argentiques est toujours possible et le protocole ne change pas.***

***Par contre la lecture d'images radiographiques numérisées gravées sur CD n'est pas acceptée.***